



Рентгенологический отчет: Зубы 18-48

15.04.2022

ФИО пациента: [REDACTED]

ID пациента: [REDACTED]

Возраст: [REDACTED]

Дата рождения: [REDACTED]

Дата исследования: 15/04/2022

Пол: [REDACTED]



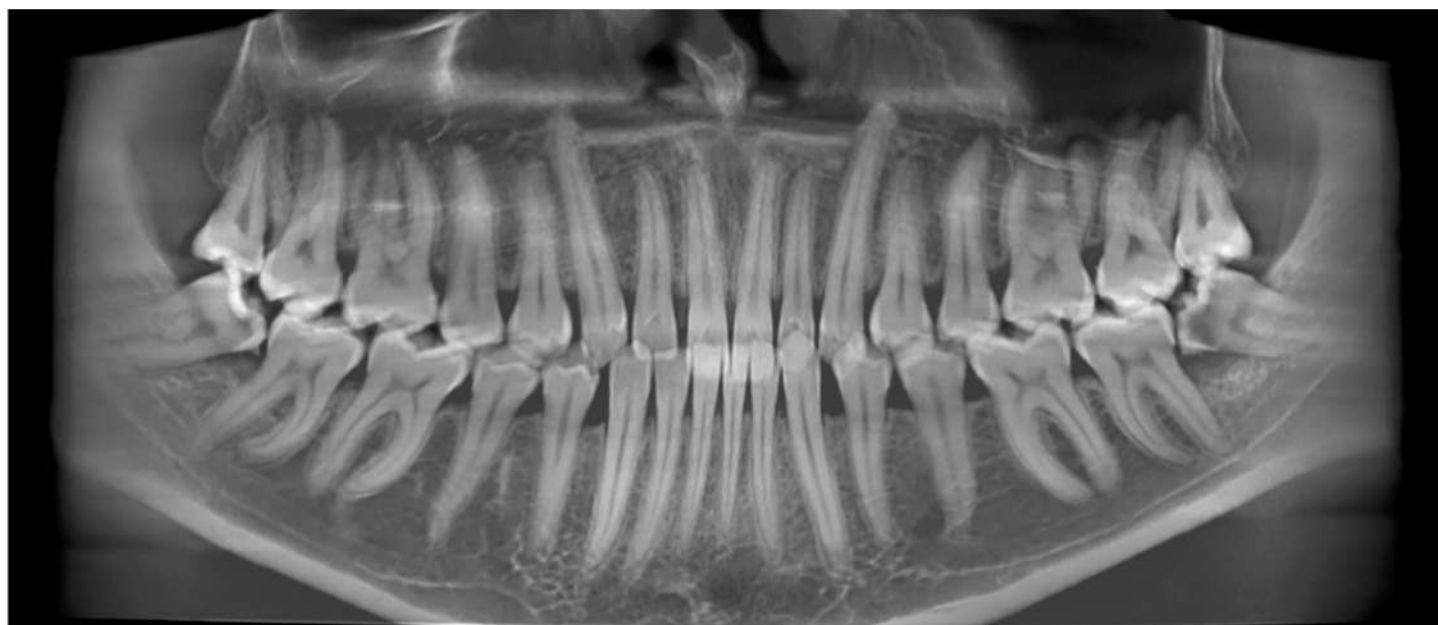

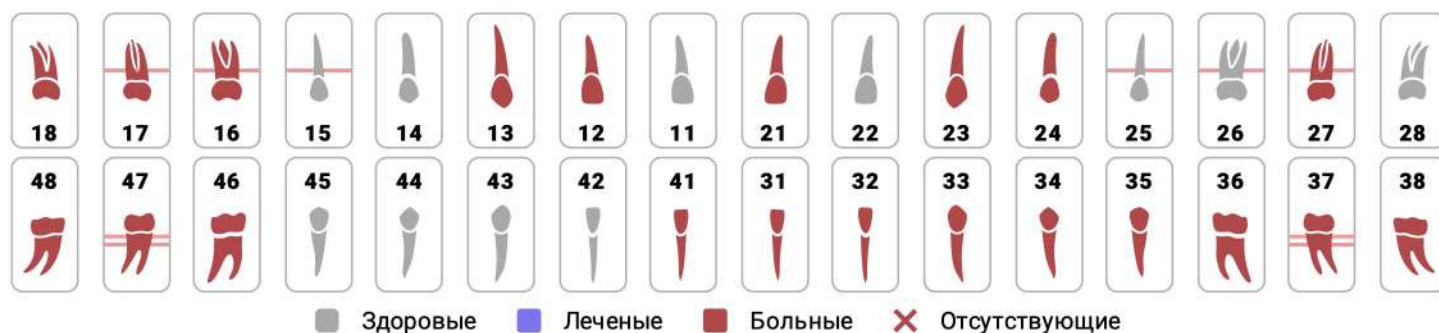

Зуб 18 1 корень, 1 канал, **Зубные отложения.**



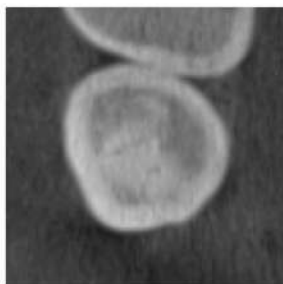

Аксиальный



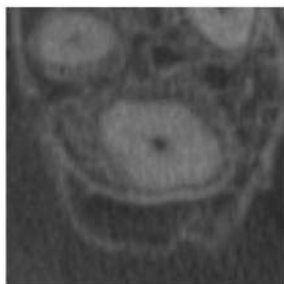

Аксиальный



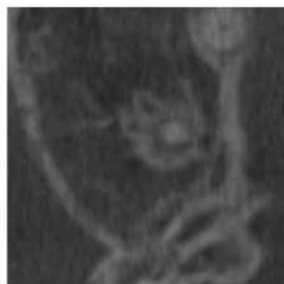

Аксиальный

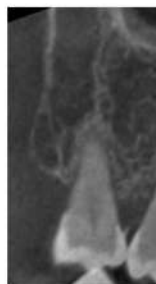

Сагиттальн...



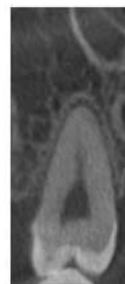

Фронтал...

Зуб 17 3 корня, 3 канала, **Признаки пародонтита легкой степени, Признаки кариеса.**



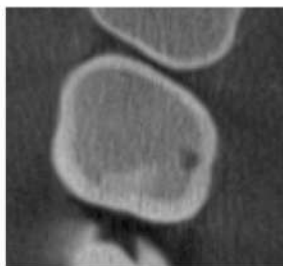

Аксиальный

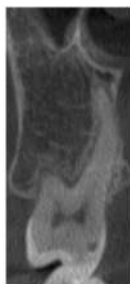

Фронтал...



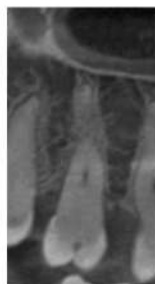

Сагиттальн...

Зуб 16 3 корня, 4 канала, **Признаки пародонтита легкой степени, Зубные отложения.**



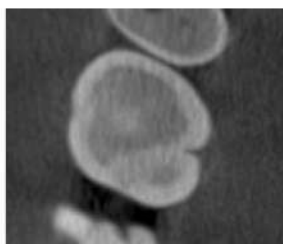

Аксиальный



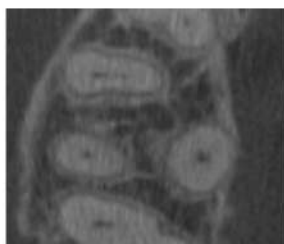

Аксиальный



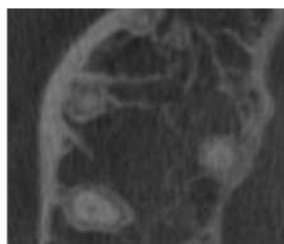

Аксиальный



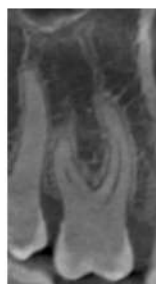

Сагиттальн...

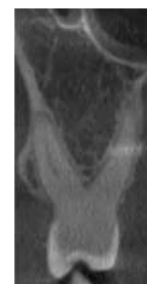

Фронталь...



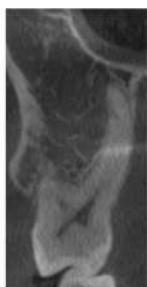

Фронталь...

Зуб 15 1 корень, 2 канала, **Признаки пародонтита легкой степени.**



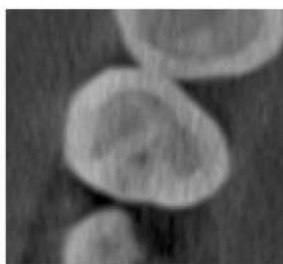

Аксиальный



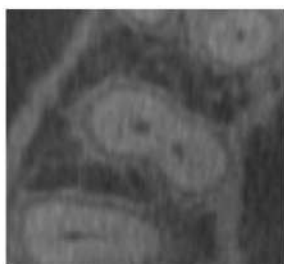

Аксиальный



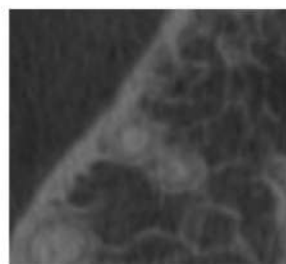

Аксиальный



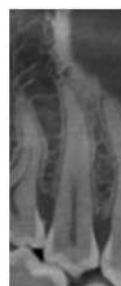

Сагитта...

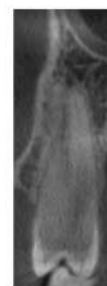

Фронт...



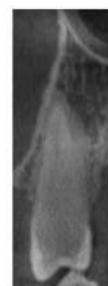

Фронт...

Зуб 14 2 корня, 2 канала.



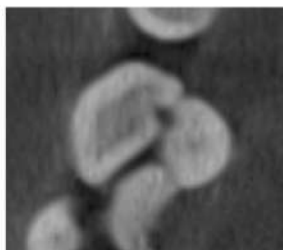

Аксиальный



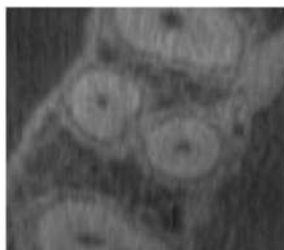

Аксиальный



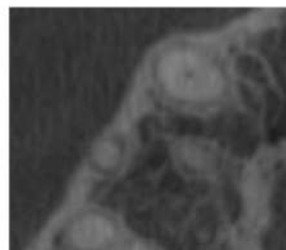

Аксиальный



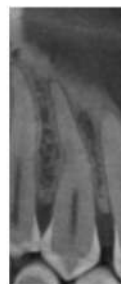

Сагиттал...

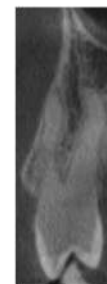

Фронта...

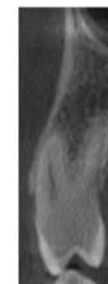

Фронта...

Зуб 13 1 корень, 1 канал, Дентикль, **Повышенная стираемость.**



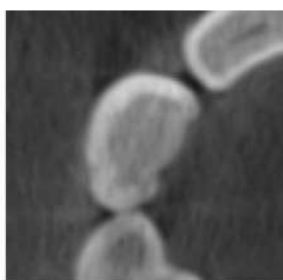

Аксиальный



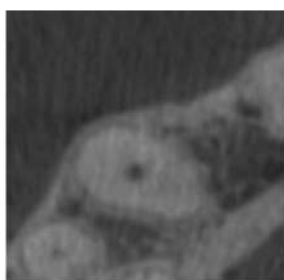

Аксиальный



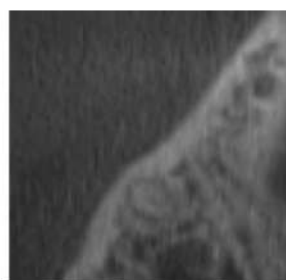

Аксиальный



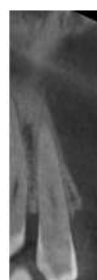

Сагит...

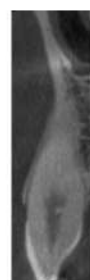

Фрон...

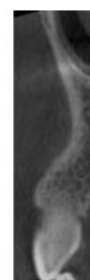

Фрон...

Зуб 12 1 корень, 1 канал, **Повышенная стираемость.**



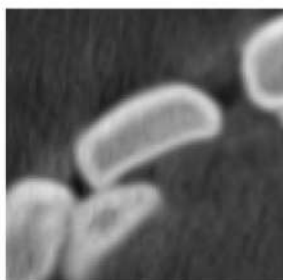

Аксиальный



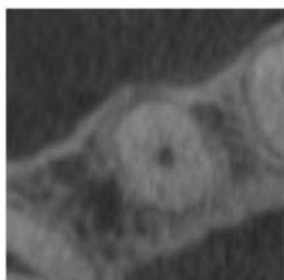

Аксиальный



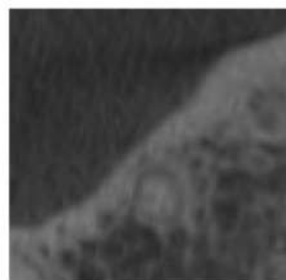

Аксиальный



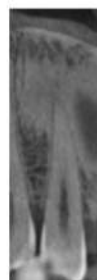

Сагитта...

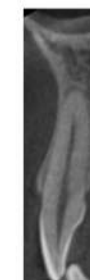

Фрон...

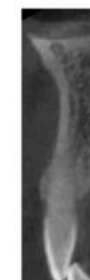

Фрон...

Зуб 11 1 корень, 1 канал.



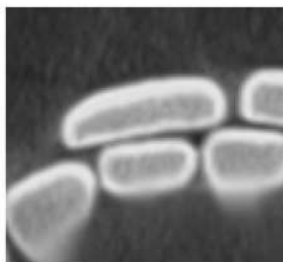

Аксиальный



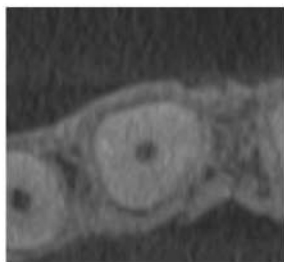

Аксиальный



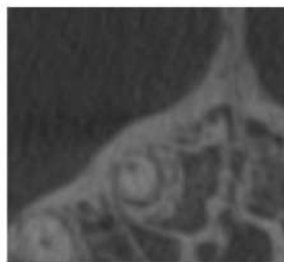

Аксиальный



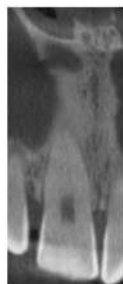

Сагитта...

Фро...

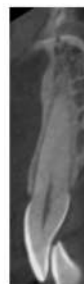

Фро...

Зуб 21 1 корень, 1 канал, **Повышенная стираемость.**



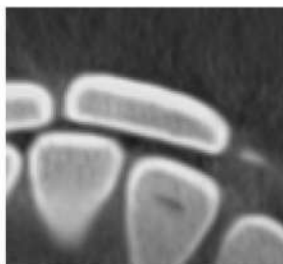

Аксиальный



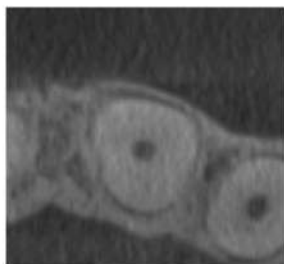

Аксиальный



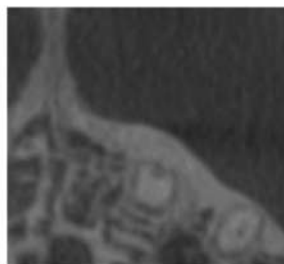

Аксиальный



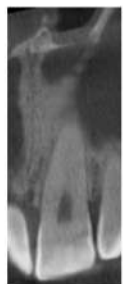

Сагитта...



Фро...



Фро...

Зуб 22 1 корень, 1 канал.



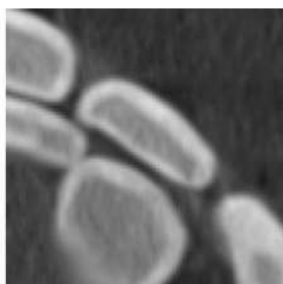

Аксиальный



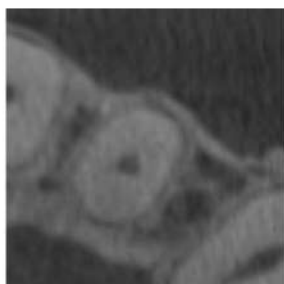

Аксиальный



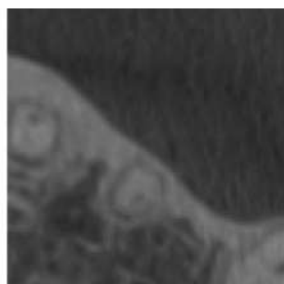

Аксиальный



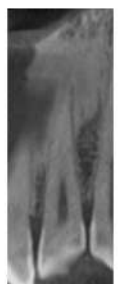

Сагитт...

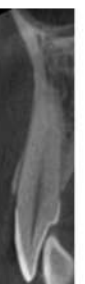

Фро...

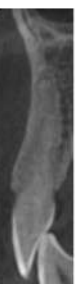

Фро...

Зуб 23 1 корень, 1 канал, **Повышенная стираемость.**



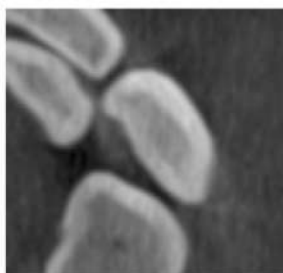

Аксиальный



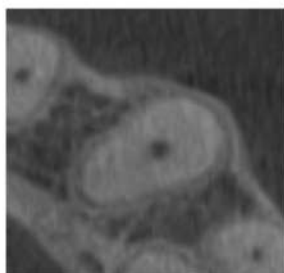

Аксиальный



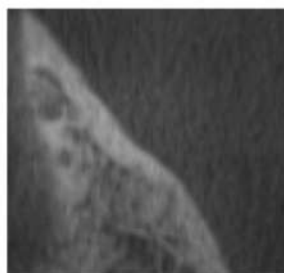

Аксиальный



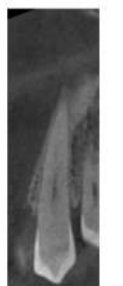

Сагит...

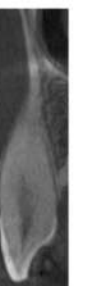

Фрон...

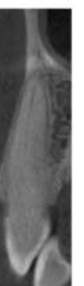

Фрон...

Зуб 24 2 корня, 2 канала, **Зубные отложения.**



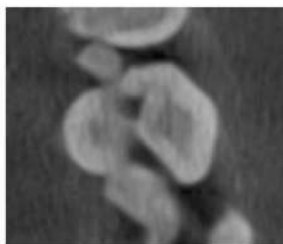

Аксиальный



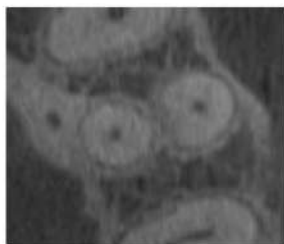

Аксиальный



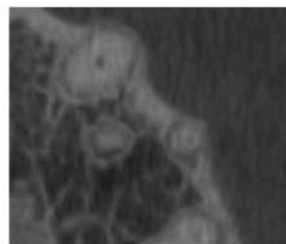

Аксиальный



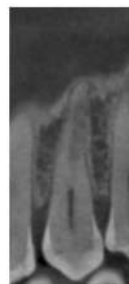

Сагиттал...

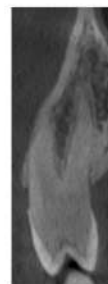

Фронт...



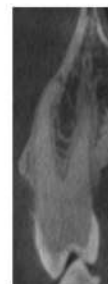

Фронт...

Зуб 25 1 корень, 2 канала, **Признаки пародонтита легкой степени.**



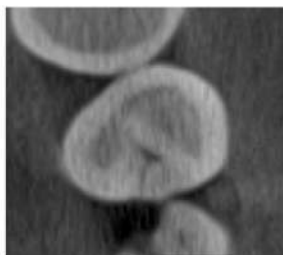

Аксиальный



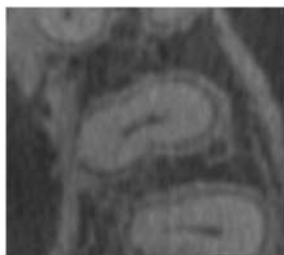

Аксиальный



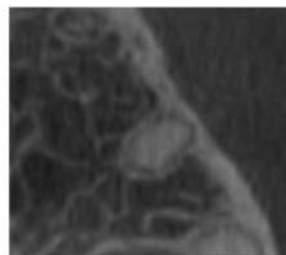

Аксиальный



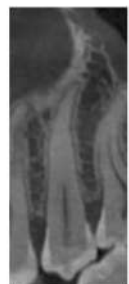

Сагитта...

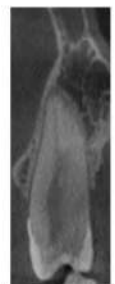

Фронт...

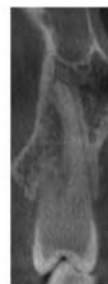

Фронт...

Зуб 26 3 корня, 3 канала, **Признаки пародонтита легкой степени.**



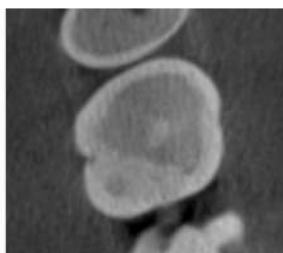

Аксиальный



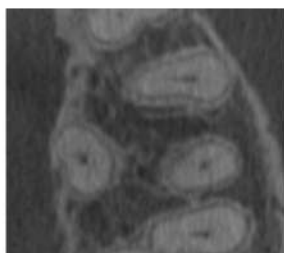

Аксиальный



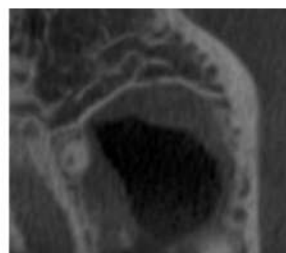

Аксиальный



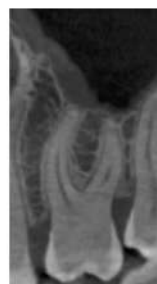

Сагиттальн...

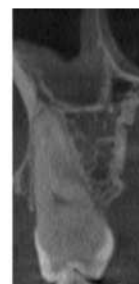

Фронталь...

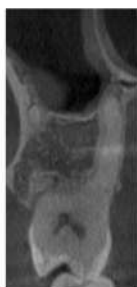

Фронталь...

Зуб 27 3 корня, 3 канала, Признаки пародонтита легкой степени, Зубные отложения.



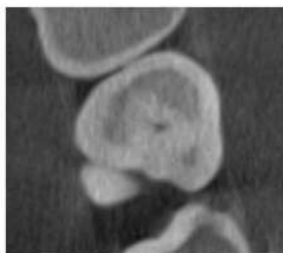

Аксиальный



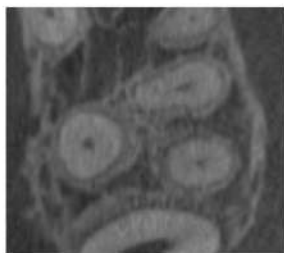

Аксиальный



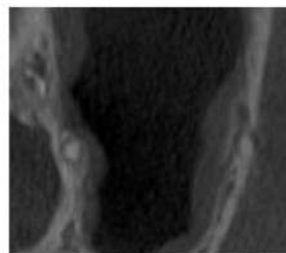

Аксиальный



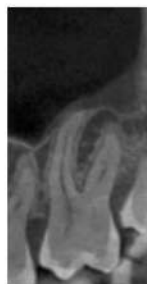

Сагитталь...

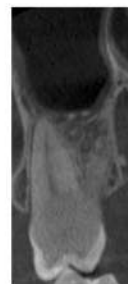

Фронтал...

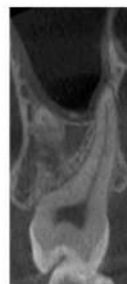

Фронтал...

Зуб 28 2 корня, 2 канала.



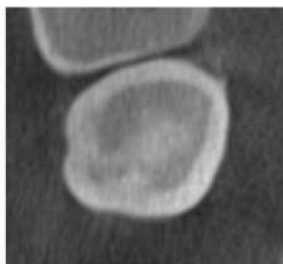

Аксиальный



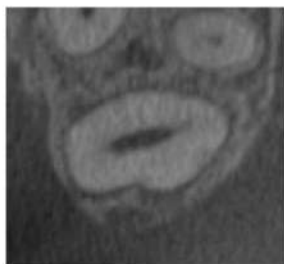

Аксиальный



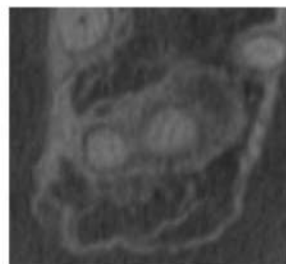

Аксиальный



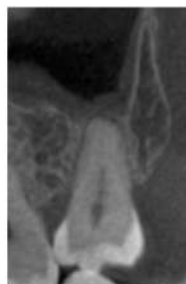

Сагиттальный



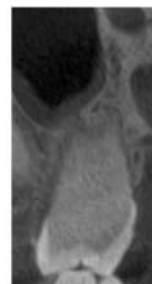

Фронтальн...



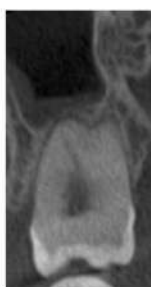

Фронтальн...

Зуб 38 2 корня, 2 канала, **Признаки кариеса.**

■ Костный карман



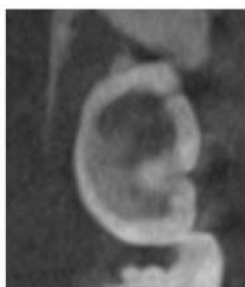

Аксиальный



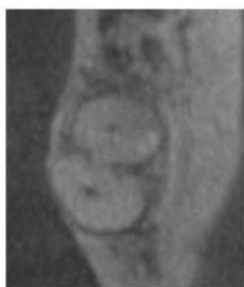

Аксиальный



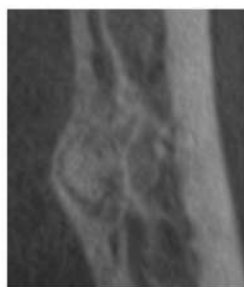

Аксиальный



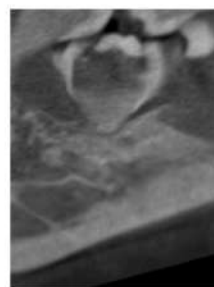

Сагиттальный



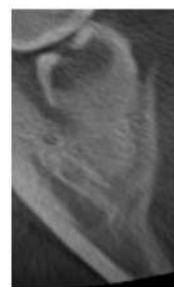

Фронтальный



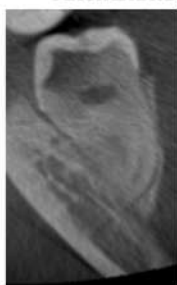

Фронтальный

Зуб 37

2 корня, 3 канала, **Признаки пародонтита средней степени**, Вертикальный тип, **Зубные отложения.**



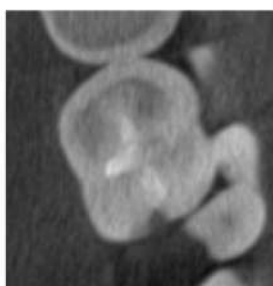

Аксиальный



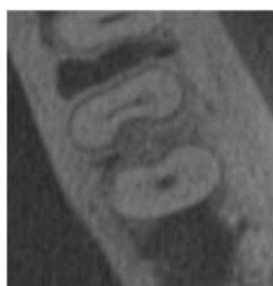

Аксиальный



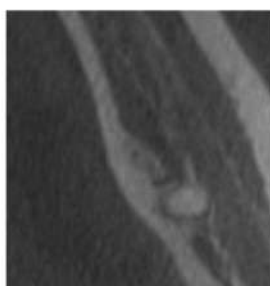

Аксиальный



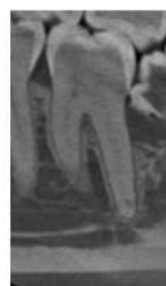

Сагиттальн...

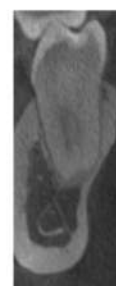

Фронта...



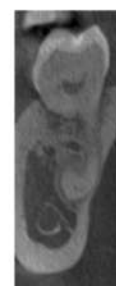

Фронта...

Зуб 36 2 корня, 3 канала, **Зубные отложения**, **Повышенная стираемость.**



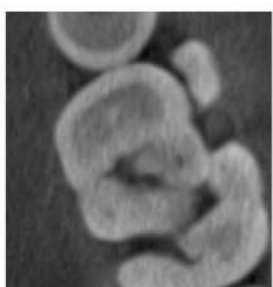

Аксиальный



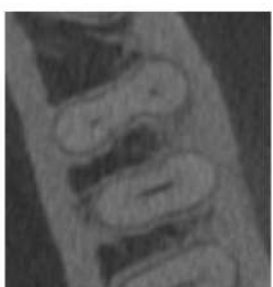

Аксиальный



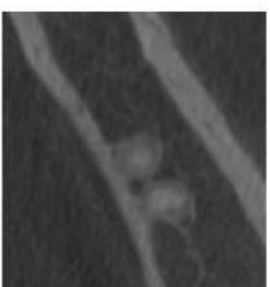

Аксиальный



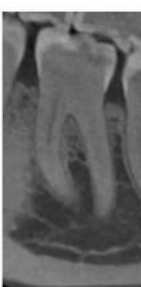

Сагиттальн...

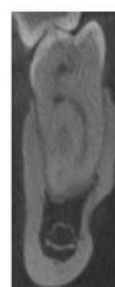

Фронта...

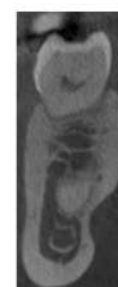

Фронта...

Зуб 35 1 корень, 1 канал, **Зубные отложения**, **Повышенная стираемость**.



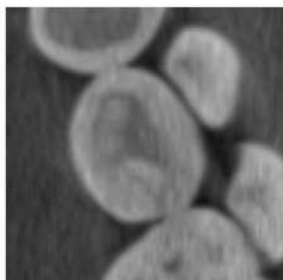

Аксиальный



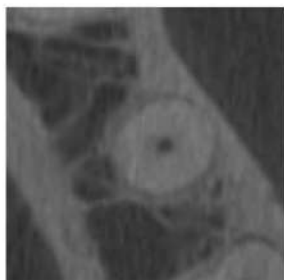

Аксиальный



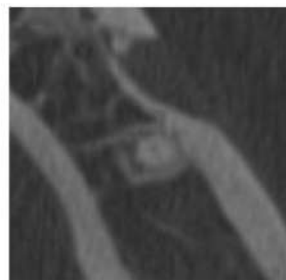

Аксиальный



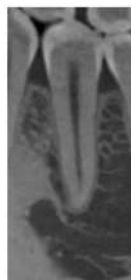

Сагиттал...

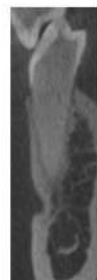

Фрон...



Фрон...

Зуб 34 1 корень, 1 канал, **Зубные отложения**, **Повышенная стираемость**.



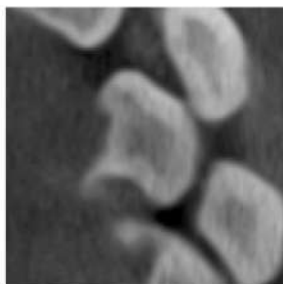

Аксиальный



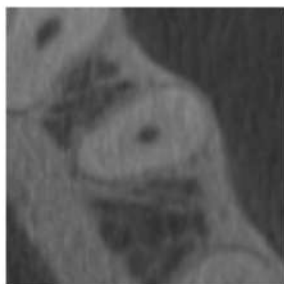

Аксиальный



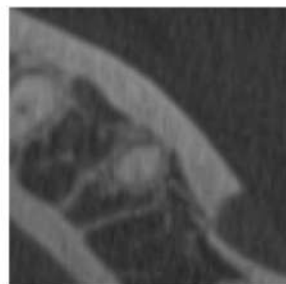

Аксиальный



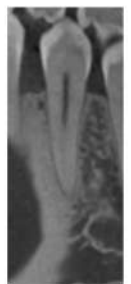

Сагитта...



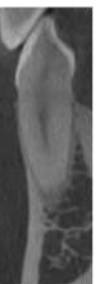

Фронт...

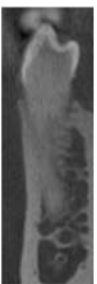

Фронт...

Зуб 33 1 корень, 1 канал, **Повышенная стираемость**.



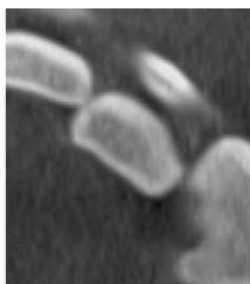

Аксиальный



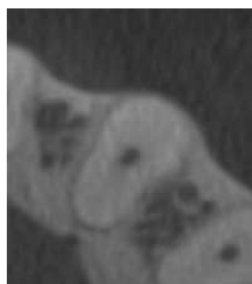

Аксиальный



Аксиальный



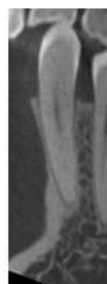

Сагитт...



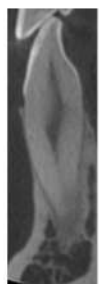

Фрон...



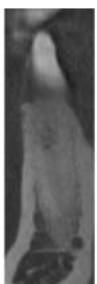

Фрон...

Зуб 32 1 корень, 1 канал, **Повышенная стираемость**.



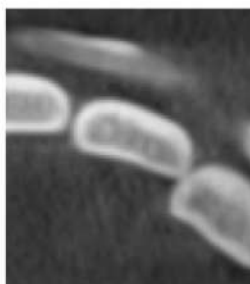

Аксиальный



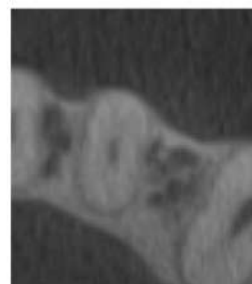

Аксиальный



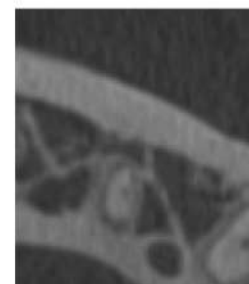

Аксиальный



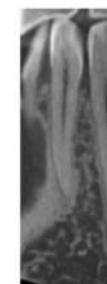

Сагитт...



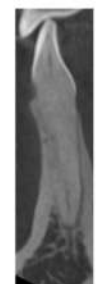

Фро...

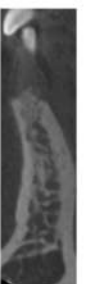

Фро...

Зуб 31 1 корень, 1 канал, **Повышенная стираемость.**



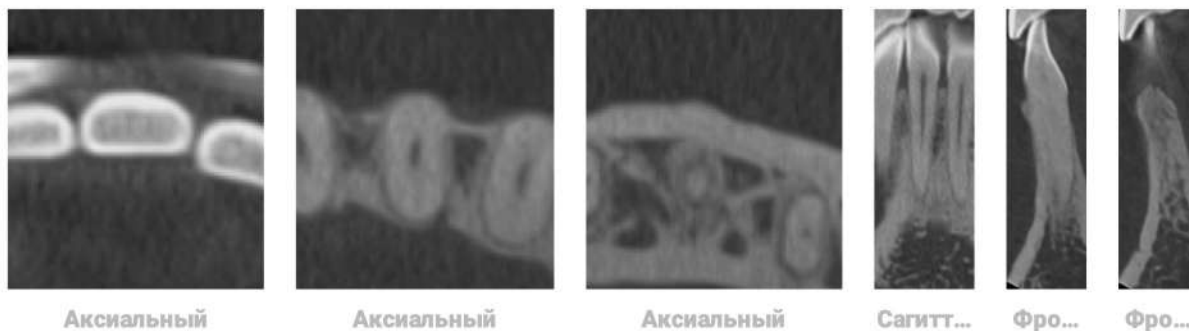

Зуб 41 1 корень, 1 канал, **Повышенная стираемость.**



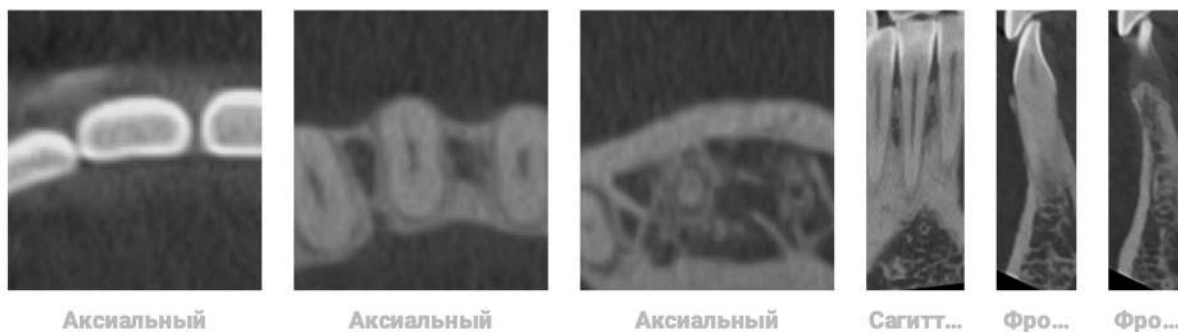

Зуб 42 1 корень, 1 канал.



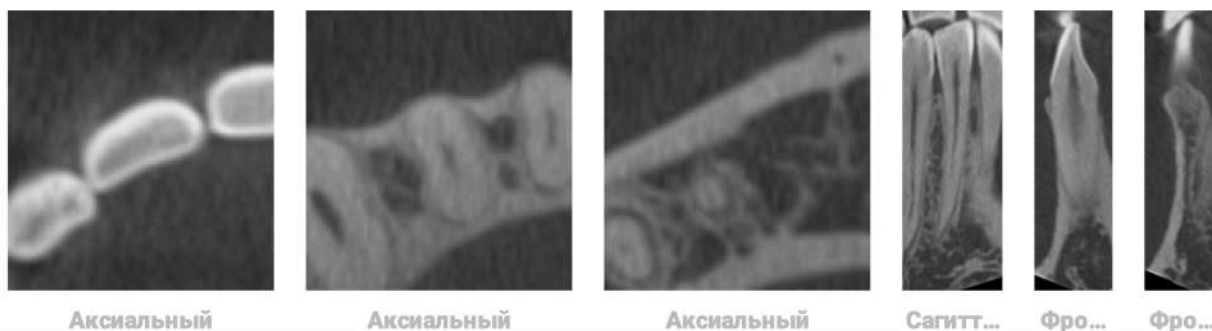

Зуб 43 1 корень, 1 канал.



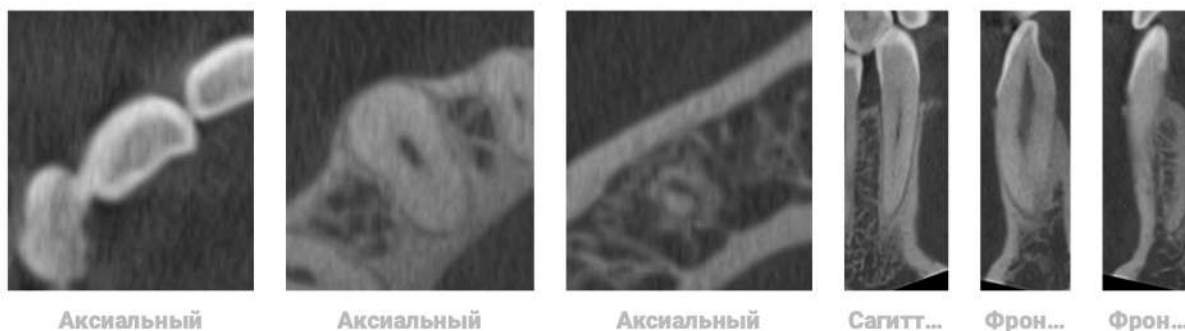

Зуб 44 1 корень, 1 канал.



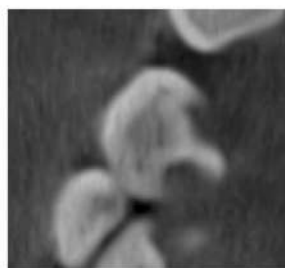

Аксиальный



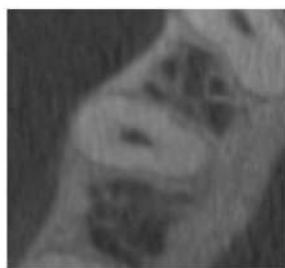

Аксиальный



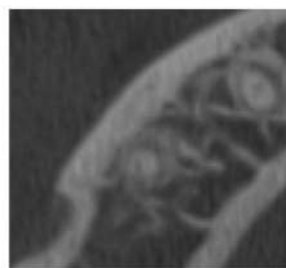

Аксиальный



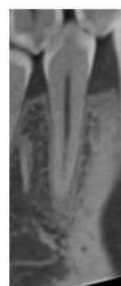

Сагитта...

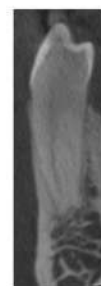

Фронт...



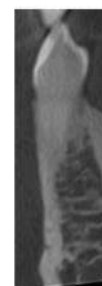

Фронт...

Зуб 45 1 корень, 1 канал.



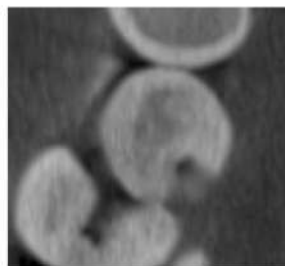

Аксиальный



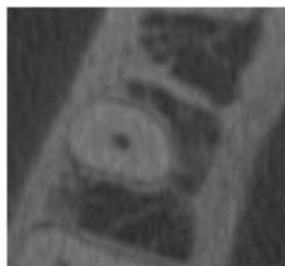

Аксиальный



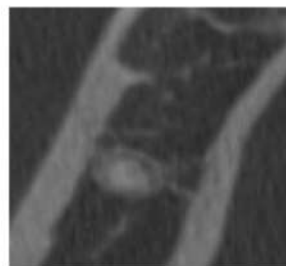

Аксиальный



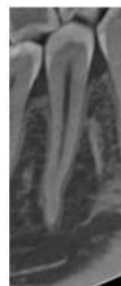

Сагитта...



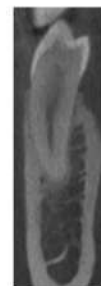

Фрон...



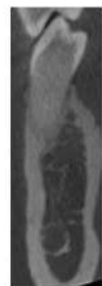

Фрон...

Зуб 46 2 корня, 3 канала, **Зубные отложения**, **Признаки кариеса**, **Окклюзионная**, **Эмаль**.

■ Фиссурный кариес?



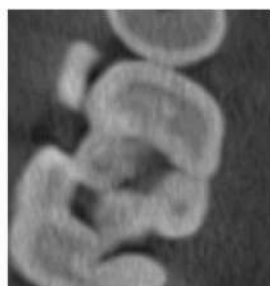

Аксиальный



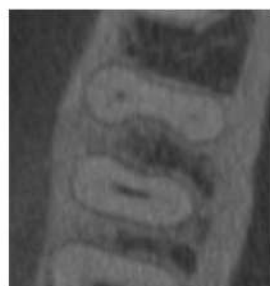

Аксиальный



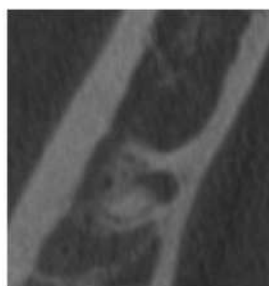

Аксиальный



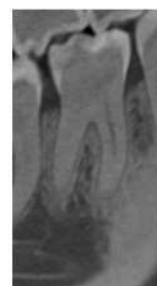

Сагиттальн...



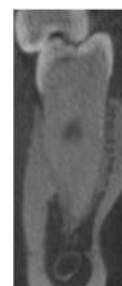

Фронта...



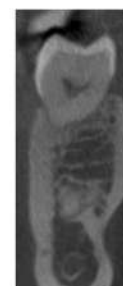

Фронта...

Зуб 47

2 корня, 3 канала, **Признаки пародонтита средней степени**, **Вертикальный тип**, **Зубные отложения**.



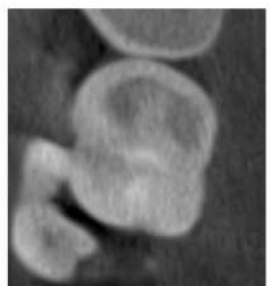

Аксиальный



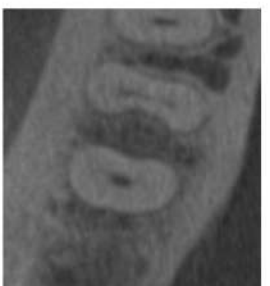

Аксиальный



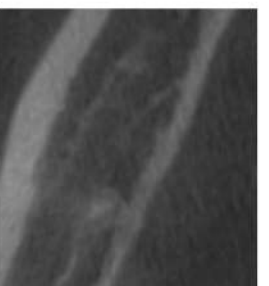

Аксиальный



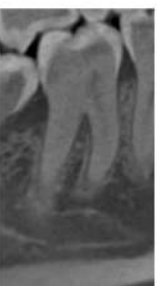

Сагиттальн...

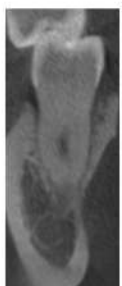

Фронта...

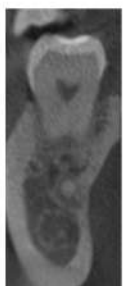

Фронта...

Зуб 48 2 корня, 2 канала, **Признаки кариеса.**



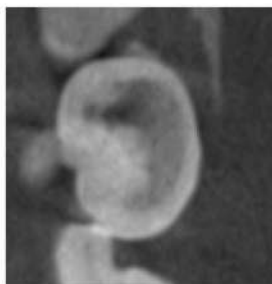

Аксиальный



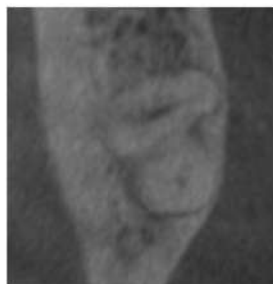

Аксиальный



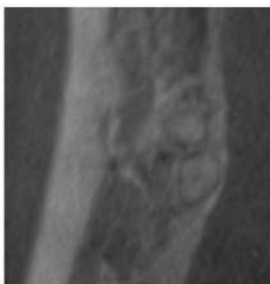

Аксиальный



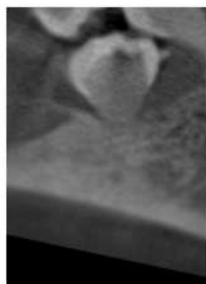

Сагиттальный



Фронтальный

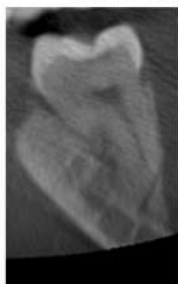

Фронтальный

Заключение

Рентгенологические признаки кариеса, пародонтита легкой-средней степени, неадекватной гигиены.

Необходима консультация хирурга, эндодонтиста, ортодонта.



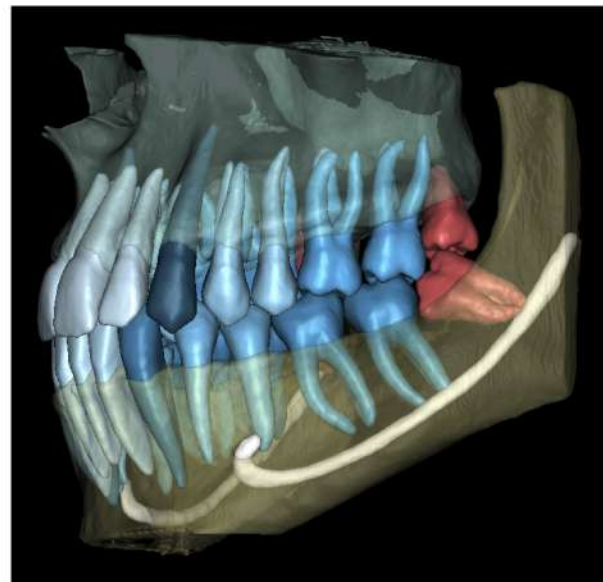

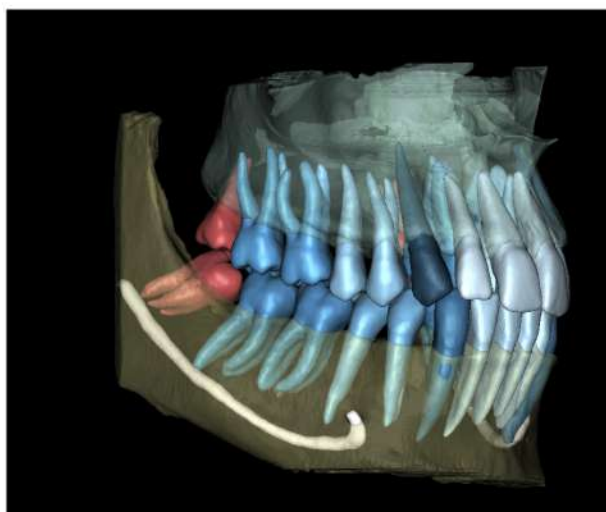

Рентгенолог

Василий Игоревич Грачев

